



INTERHOSPITAL CONFERENCE

A 12-year-old girl presented with left-sided weakness for 2 hours

Athiporn Premgamone, MD, 1st year Fellow,

Division of Pediatric Infectious Disease, Department of Pediatrics,

Faculty of Medicine, Chulalongkorn University

A 12-year-old girl presented with left-sided weakness for 2 hours



- ภูมิกำเนิดและที่อยู่ปัจจุบัน กรุงเทพมหานคร
- Chief complain: แขนขาซ้ายอ่อนแรง เป็นมา 2 ชั่วโมงก่อนมาโรงพยาบาล
- Admission date: 2 ธันวาคม 2563
- No underlying disease

1 เดือนก่อนมารพ. มีไข้เป็นๆหายๆ รู้สึกตัวรุ่มๆ แต่ไม่ได้วัดไข้ ร่วมกับมีอาการปวดศีรษะเป็นๆหายๆ แต่ละวันอาการปวดศีรษะเท่าๆเดิม ให้คะแนนความปวด 5/10 ไม่มีปวดเวลาไอจามหรือเบ่ง ไม่มีปวดจนต้องตื่นกลางดึก รับประทานยาพาราเซตามอลแล้วดีขึ้น ไม่ได้ไปรับการรักษาที่ใด

2 ชั่วโมงก่อนมารพ. หลังตื่นนอนตอนเช้า รู้สึกอ่อนแรงมือซ้าย ถือนมกล่องด้วยมือข้างซ้ายไม่ได้ แต่ยกแขนได้ปกติ เดินได้ปกติ

1 ชั่วโมงก่อนมารพ. ขณะกำลังเดินขึ้นบันไดที่โรงเรียน ก้าวขาซ้ายขึ้นบันไดไม่ได้ รู้สึกไม่มีแรง ทรงตัวไม่ได้ รู้สึกตัวปกติ เพื่อนสังเกตเห็นว่ามุมปากซ้ายเบี้ยว มารดาไปรับจากที่โรงเรียน แล้วพามาพบแพทย์ที่โรงพยาบาล

Past history



ปฏิเสธโรคประจำตัว, ไม่แพ้ยา ไม่แพ้อาหาร ไม่ดื่มเหล้า ไม่สูบบุหรี่ ปฏิเสธใช้ยาเป็นประจำ

ประวัติแรกเกิด: บุตรคนที่ 2/3 คลอดปกติ ครบกำหนด น้ำหนักแรกเกิด 2800 กรัม ไม่มีภาวะแทรกซ้อน

Vaccination: วัคซีนครบตาม EPI ไม่ได้วัคซีนเสริม

Menstrual history: Menarche ตอนอายุ 11 ปี มาสม่ำเสมอ interval 30 วัน duration 5-7 วัน ใช้ผ้าอนามัย 2-3 แผ่น
ต่อวัน LMP กลางเดือน พ.ย. 2563 (ครึ่งเดือนก่อน)

Nutrition: รับประทานอาหาร 3 มื้อ ครบ 5 หมู่ รับประทานอาหารผักผลไม้ เนื้อสัตว์
กินน้ำอัดลมเป็นบางครั้ง

Family history:

ปฏิเสธคนในครอบครัวเป็นโรคหลอดเลือดสมอง

อาศัยอยู่ที่บ้านกับย่า อา พี่ชายต่างมารดา และน้องชาย บิดาและมารดาไม่ได้อาศัยอยู่ด้วยกัน มาหาทุกวันศุกร์

Physical examination



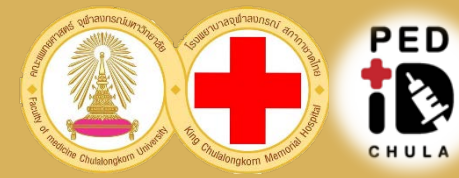

GA: A female adolescent, alert

V/S: BT 37.5 °C, BP 112/52 mmHg, HR 110/min, RR 20/min

Measurement: Weight 52.4 kg (P97), Height 165 cm (>P97)

HEENT: mildly pale, anicteric sclerae, no facial tenderness, dental caries at upper molar

Cardiovascular: normal S1, S2, inaudible murmur, equal pulse all extremities

Lungs: normal breath sound, equal both lungs, no adventitious sound

Abdominal examination:

soft, not tender, liver and spleen were impalpable

Musculoskeletal: no deformity

Lymph node: no palpable node

Skin: no rash, no petechiae

Tanner stage: IV