

Case Discussion

Pediatric Infectious Disease
Interhospital Conference

A 10-m-old boy

- Refer from Sra-buri hospital
- CC: ปากบวมขึ้นมา 2 สป.
- PI: 2 สัปดาห์ก่อน ริมฝีปากด้านบน
ซ้ายมีรอยแดงขึ้นคล้ายมดกัด 2-3 วัน
ต่อมา บวมขึ้นเหมือนเป็นก้อน พาไป
คลินิกบอกว่าอักเสบ ได้ยาแก้อักเสบ
กินเข้า-เย็นหลังอาหาร



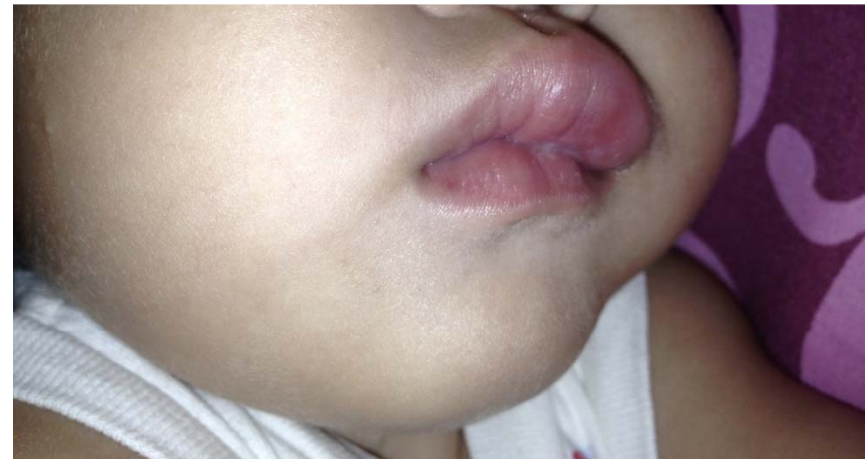

- กินยาได้ 3 วัน ตรงที่เป็นบวมมากขึ้น ไปรพ. เอกชน แพทย์บอกว่าติดเชื้อ ได้ยาฆ่าเชื้อมากิน เช้า – เย็น หลัง กินยังบวม



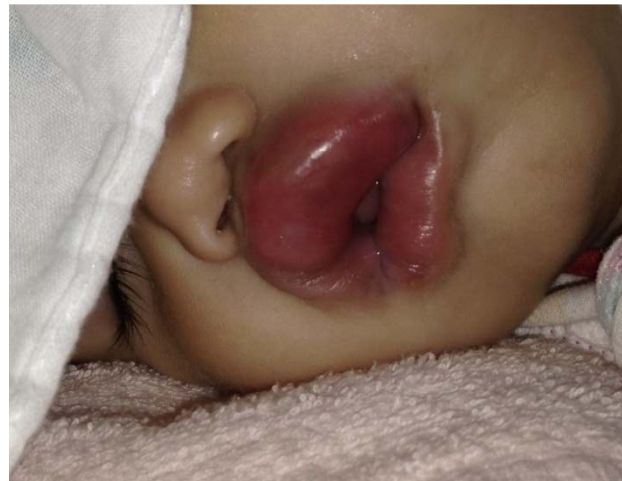

- 1 สัปดาห์ก่อน ตรงที่เป็นบวมมากขึ้น ปากแห้งมีน้ำเหลือง ชีมออกมา ไม่มีไข้ ไม่คัน ไปรพ.เอกชนแห่งที่ 2 แพทย์ คัลยกรรมแนะนำให้ผ่าตัด จึงขอมารักษา รพ. สระบุรี

- ที่รพ. สระบุรี มีไข้ต่ำๆ ได้ Augmentin IV และลองเจาะดู 3 ครั้ง ไม่ได้หนอง นอนรพ. 6 วัน ญาติขอ refer มารพ. เด็ก
- ประวัติอื่นๆ
- บุตรคนแรก คลอดครบกำหนด หลังคลอดแข็งแรงดี
- ไม่เคยเจ็บป่วยต้องนอนรพ.
- ได้รับวัคซีนตามเกณฑ์ ล่าสุดได้ MMR ประมาณ 1 เดือนก่อน
- พัฒนาการปกติ อาหารกินข้าว 2 มื้อ นม Nan-HA 6 มื้อ
- บิดาอายุ 37 ปี ทำงานสรรพากร
- มารดาอายุ 28 ปี เป็นครู แข็งแรงดี
- อยู่จังหวัดลพบุรี เป็นบ้านเดี่ยวชั้นเดียว อยู่ในตัวจังหวัด เลี้ยงสุนัข แมว เด็กไม่ได้คลุกคลีกับสัตว์เลี้ยง

Physical examination

- T 38.3°C BP 100/50
- HR 120/min RR 30/min
- BW 10 Kg
- HEENT: Red, swollen at upper lip (Lt.> Rt.), firm, mild tender
- No intraoral lesion, no cervical LN enlargement
- CVS, Chest, NS, Skin and extremities are WNL

